

01.10-02.10 2020

EXCLUSIV ONLINE

03.10.2020

EXCLUSIV ONLINE

AL 8-LEA CONGRES NAȚIONAL AL OCIETĂȚII ROMÂNE DE ULTRASONOGRAFIE ÎN OBSTETRICĂ ȘI GINECOLOGIE

.....

ISUOG BASIC TRAINING COURSE: FETAL ANOMALIES



SRUOG2020.MEDICAL-CONGRESSES.RO

WWW.SRUOG.RO

WWW.ISUOG.ORG



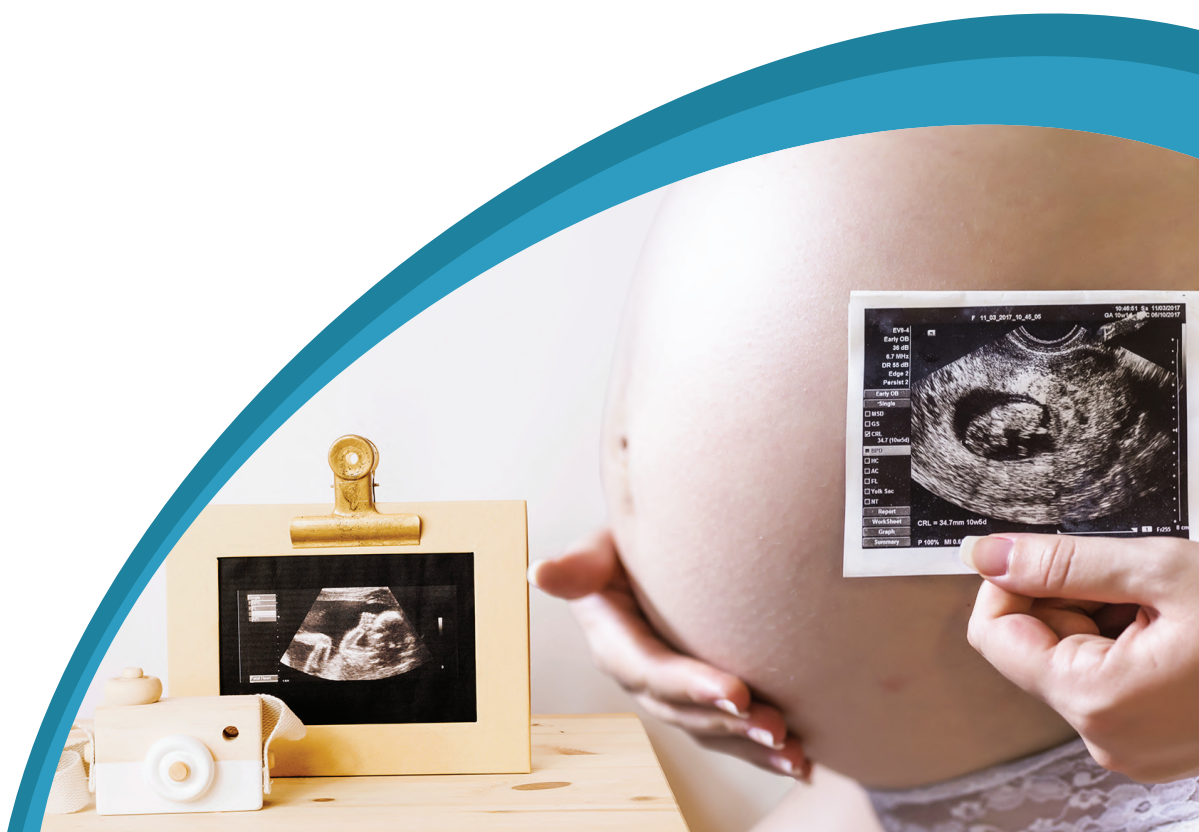

01.10-02.10 2020

EXCLUSIV ONLINE

03.10.2020

EXCLUSIV ONLINE

AL 8-LEA CONGRES NAȚIONAL AL SOCIETĂȚII ROMÂNE DE ULTRASONOGRAFIE ÎN OBSTETRICĂ ȘI GINECOLOGIE

ISUOG BASIC TRAINING COURSE: FETAL ANOMALIES



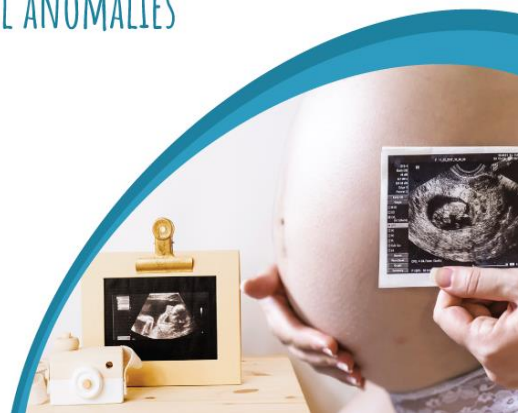

CUVÂNT ÎNAINTE

Dragi colegi,

În contextul mondial actual, provocat de virusul COVID-19, suntem nevoiți să organizăm Congresul SRUOG 2020 și cursul ISUOG BASIC TRAINING exclusiv în mediul ONLINE.

Congresul este creditat cu 10 puncte EMC de către Colegiul Medicilor din România, iar Cursul ISUOG este creditat cu 6 puncte EMC.

Vă invităm să rămâneți alături de noi în toate cele 3 zile. Înregistrarea congresului va fi disponibilă încă 7 zile după terminarea evenimentului.

În 2021, așteptăm să ne revedem live la Sibiu, în perioada 23-25 septembrie.

Cu gânduri bune,

Co-președinți: Prof. Dr. Radu Vlădăreanu, Prof. Dr. Claudiu Mărginean

Vice-președinte: Conf. Dr. Radu Chicea



INFORMAȚII GENERALE



Limbile oficiale ale manifestării sunt: română și engleză.

Secretariat. Secretariatul științific este disponibil online (email) cât și telefonic (voce, sms, whatsapp), conform programului de mai jos:

Joi, 1 octombrie: 08:00 - 19:00

Vineri, 2 octombrie: 08:00 - 19:00

Sâmbătă, 3 octombrie: 08:30 - 15:00



Prezentările orale. Prezentările orale se vor susține conform programului științific. Toți lectorii trebuie să parcurgă repetiția dinaintea evenimentului, pentru a asigura o desfășurare cursivă a evenimentului. Organizatorul manifestării nu își asumă responsabilitatea pentru modificările din program datorate unor circumstanțe externe sau neprevăzute.



Tombolă. Vă reamintim de organizarea unei tombole educative: Participanții care vor accesa toate paginile partenerilor și le vor adresa acestora cel puțin 5 întrebări vor intra automat în concursul nostru special organizat pentru acest eveniment. Adresele de mail a acelor participanți care au respectat cerințele de mai sus vor fi încărcate într-un program de tip random.org, iar câștigătorii (5 la număr) vor avea asigurată taxa de participare la Congresul SRUOG din 2021. Aceștia vor fi anunțați printr-un email până la data de 10 octombrie 2020. Succes tuturor!



Certificatul de participare. Ulterior finalizării evenimentului, se va transmite un chestionar de evaluare pe adresele de email cu care s-a efectuat înregistrarea la Congres. Ulterior completării chestionarului, se va elibera certificatul de participare. Vă reamintim că evenimentul a fost creditat cu **10 puncte EMC de către Colegiul Medicilor din România, iar Cursul ISUOG a fost creditat cu 6 puncte EMC.**

! Precizăm că platforma manifestării va cuantifica numărul de ore de prezență, în vederea acordării certificatului de participare și a creditelor de EMC. Participanții trebuie să fie logați un minim de 50% din totalul orelor de program științific pentru a beneficia de punctele pentru educație medicală continuă.



În atenția participanților. PROevents & Conference nu își asumă responsabilitatea pentru conexiunea la internet, dispozitivele personale sau orice alte situații/condiții referitoare la conectarea defectuoasă a fiecărui participant la platformă.



Contact organizatori:

Organizator logistic:

Alina HANUSCHI – 0752 168 817, alina.hanuschi@pproevents.com

Erika LĂPUȘAN – 0755123446, erika.lapusan@palomatours.com

Partener oficial – PROevents & CONFERENCE

www.medical-congresses.com



JOI 01/10/2020

	Sala ALFA	Sala BETA	Sala GAMA
9 ⁰⁰ -9 ⁰⁵	Deschiderea Congresului SRUOG 2020 – Cuvântul Președinților		
9 ⁰⁵ -9 ²⁵	<i>Radu Vlădăreanu</i> - Ultrasound in thoracic anomalies	<i>Simona Duța</i> - Rolul ecografiei de trimestrul 1 în era NIPT	<i>Doru Diclescu, Dan Mihu, Renata Nicula, Radu Mocan-Hognogi, Andrei Măluțan, Cristian Iuhas, Mihaela Oancea, Carmen Bucuri, Ciprian Porumb, Daria Pop</i> - RMN pelvin, un examen complementar necesar ultrasonografiei
9 ²⁵ -9 ⁴⁵	<i>Titia Cohen-Overbeek</i> - The prenatal presentation of craniosynostosis and its perinatal complications	<i>Liana Pleș, Cătălina Alexandrescu, Romina-Marina Sima, Antoniu Crîngu Ionescu, Anca Daniela Stănescu</i> - Este utilă evaluarea transvaginală 3D de rutină în infertilitate?	<i>Dan Ona</i> - Avantajul utilizării tehnicilor imagistice combinate în diagnosticul patologiei ginecologice
9 ⁴⁵ -10 ⁰⁵	<i>Trish Chudleigh</i> - The challenges of estimating fetal weight accurately	<i>Liana Pleș, Romina-Marina Sima, M O Poenaru, Anca-Daniela Stănescu</i> - Provocări în diagnosticul prenatal al craniosinostozelor	<i>Răzvan Ciortea, Doru Diclescu, Măluțan Andrei, Bucuri Carmen, Mihaela Oancea, Maria Rada, Adelina Clim, Marina Dudea, Dan Mihu</i> - Aplicațiile ecografiei Doppler în diagnosticul complicațiilor tumorilor ovariene
10 ⁰⁵ -10 ²⁵	<i>Dan Dumitrașcu</i> - Screening-ul pentru preeclampsie	<i>Marius Calomfirescu</i> - Biometrie, creștere fetală, vârsta gestațională, termen sarcina - corelații nosologice clinico-ecografice	<i>Mircea Onofriescu</i> - Boala trofoblastică gestațională, capcane de diagnostic clinic și ecografic
10 ²⁵ -10 ⁴⁵	<i>Ioana Dumitrașcu</i> – Aritmii fetale	<i>Alina Veduța</i> - Rezultatele terapeutice în cazul malformațiilor cardiace diagnosticate în primul trimestru de sarcină.	<i>Mircea Onofriescu</i> - Fertilizarea în vitro-actualități în examinarea ecografică
10 ⁴⁵ -11 ⁰⁰	Simpozion satelit Gedeon Richter <i>Claudia Mehedintu</i> - Oportunități în conduita personalizată a endometriozei		
11 ⁰⁰ -11 ¹⁰	Simpozion satelit Bausch Health <i>Alina Mihaela Călin</i> - Abordarea terapeutică a deficitului de fier în timpul sarcinii		
11 ¹⁰ -11 ²⁰	Pauză între sesiuni	Pauză între sesiuni	Pauză între sesiuni
11 ²⁰ -11 ⁴⁰	<i>Ioana Dumitrașcu</i> - The outflow tract anomalies	<i>Ana Maria Vayna</i> -Prognosticul sarcinilor monocoriale după terapia laser	<i>Mihaela Camelia Țîrnovanu, Iov Alexandra, Țîrnovanu Vlad Gabriel, Loredana Himiniuc, Toma Bogdan</i> - Rolul ecografiei în stabilirea operabilității cancerului de col uterin
11 ⁴⁰ -12 ⁰⁰	<i>Dan Dumitrașcu</i> - Hipertensiunea arterială în sarcină: noutăți	<i>Ana Maria Vayna</i> - Conduita actuală în restricția de creștere precoce	<i>Ioana Drăgan</i> - Terapiile fetale intrauterine
12 ⁰⁰ -12 ²⁰	<i>Oana Mărginean</i> - Ecografia în hidrocefalia perinatală	<i>Ina Nedelea</i> - Issues in prenatal genetic testing	<i>Daniela Fodor</i> - Contribuția ecografiei în evaluarea patologiei musculoscheletale legate de sarcină
12 ²⁰ -12 ⁴⁰	<i>Demetra Socolov</i> - Chisturi ovariene fetale: diagnostic prenatal, conduita postnatală	<i>Hadi Rahimian</i> - TTTS vs sIUGR diagnostic și tratament	<i>Adrian Șanta</i> - IRM în patologia tumorală uterină

12 ⁴⁰ -13 ⁰⁰	<i>Demetra Socolov</i> - Infecția congenitală cu CMV: aspecte ecografice; conduita pre și postnatală	<i>Anca-Daniela Stănescu, Romina-Marina Sima, Oana-Denisa Bălălaşu, Liana Pleș</i> - Considerații recente despre rolul ecografiei în travaliu	<i>Cristina Vasiliu, Patricia Malusanu, Lorena Cojocaru, Mădălina Banete</i> - Impactul defectelor de placentăție asupra mamei și evoluției fătului
13 ⁰⁰ -13 ²⁰	Simpozion satelit Bayer <i>Mihaela Steriu</i> - Placenta – ELEMENT VITAL în dezvoltarea embrio fetală		
13 ²⁰ -13 ⁴⁰	Simpozion satelit Theramex <i>Claudia Mehedințu</i> - Utilizarea estradiolului în contracepția orală combinată		
13 ⁴⁰ -14 ⁴⁰	Pauză de prânz	Pauză de prânz	Pauză de prânz
14 ⁴⁰ -15 ⁰⁰	<i>Claudia Mehedințu</i> - Evaluarea ultrasonografică a endometrului de la fertilitate la menopauză	<i>Maria Bari</i> - Conduita în cazul malformațiilor depistate în departamentul de medicină materno - fetală al Spitalului Filantropia	<i>Szidonia Lacziko</i> - Vizualizarea ecografică a colului uterin în sarcină și managementul cazurilor patologice
15 ⁰⁰ -15 ²⁰	<i>Dan Mihi, Doru Diculescu, Răzvan Ciortea, Andrei Măluțan, Cristian Iuhas, Renata Nicula, Marina Dudea, Ligia Blaga, Carmen Elena Bucuri</i> - Ecografia veziculei ombilicale - factor de prognostic în sarcina de trimestru I	<i>Dragoș Nemescu</i> - Tipare de examinare a cordului fetal în primul trimestru	<i>Szidonia Lacziko</i> - Rolul ecografiei în prevenția precoce a preeclampsiei
15 ²⁰ -15 ⁴⁰	<i>Dominic Iliescu</i> - Cordul fetal în primul trimestru. Arta surprinde realitatea	<i>Dragoș Nemescu</i> - Aplicații ale speckle tracking în evaluarea funcției cardiace fetale	<i>Dragoș Albu, Alice Albu</i> - Rolul ecografiei în depistarea formelor rare de sarcină extrauterină post reproducere umană asistată
15 ⁴⁰ -16 ⁰⁰	<i>Adrian Rațiu</i> - Managementul în restricția de creștere intrauterină	<i>Răzvan Rădulescu Botica</i> - Intramyometrial AV malformation - etiology, US diagnosis, therapy	<i>Vlad Tica, Silvia Izvoranu, Eduart Bălașa, Costin Niculescu, Liliana Steriu</i> - Utilizarea heparinelor cu masa moleculară mică în insuficiența placentară
16 ⁰⁰ -16 ²⁰	<i>Gheorghe Cruciat</i> - Antenatal detection of single umbilical artery: what does it mean?	<i>Răzvan Rădulescu Botica</i> - Anomalies of Cavum Septi Pellucidi	<i>Dan Navolan</i> - Anemia fetală acută prin transfuzie feto-maternă în trimestrul III
16 ²⁰ -16 ⁴⁰	Simpozion satelit Solartium <i>Radu Vlădăreanu</i> - Managementul sindromului determinat de ovarele polichistice		
16 ⁴⁰ -16 ⁵⁰	Simpozion satelit Ewopharma <i>Elvira Brătilă</i> - Isoprinosine în infecțiile HPV locale		
16 ⁵⁰ -17 ⁰⁰	Pauză între sesiuni	Pauză între sesiuni	Pauză între sesiuni
17 ⁰⁰ -17 ²⁰	<i>Răzvan Socolov</i> - Rolul prognostic al evaluării funcției cardiace fetale	<i>Anca Panaitescu</i> – Screening-ul pentru preeclampsie - noutăți	<i>Crîngu Ionescu, Alexandra Matei, George Rosu</i> - Diagnosticul adenomiozei: studiu comparativ al acurătății criteriilor ecografice versus diagnostic histopatologic
17 ²⁰ -17 ⁴⁰	<i>Răzvan Socolov</i> - Evaluarea imagistica a prognosticului reproductiv în malformațiile uterine	<i>Anca Panaitescu</i> - Infecția cu virusul citomegalic în sarcină	<i>Liliana Gozar</i> - Rolul și locul ecocardiografiei fetale în leziunile obstructive ale cordului stâng
17 ⁴⁰ -18 ⁰⁰	<i>Claudiu Mărginean</i> - Ecografia de trimestrul III - e nevoie de screening?	<i>Ștefania Tudorache</i> - Changing the paradigm: why should I look again in the second trimester	<i>Costin Berceanu</i> - Puncte cheie și perspective în sarcina multiplă
18 ⁰⁰ -18 ²⁰	<i>Claudiu Mărginean</i> - Stenoza de valva pulmonară fetală	<i>Ștefania Tudorache</i> - The step forward in ultrasound - infertile women assessment	<i>Gabriela Zaharie</i> - Corelații clinice și paraclinice în asfizia neonatală

	Sala ALFA	Sala BETA		Sala GAMA
8 ⁵⁰ -10 ¹⁰	Sesiunea de cazuri clinice I Coordonatori: Ștefania Tufdorache, Marius Vicea Calomfirescu 1. Anca Panaitescu - Vayna Anamaria 2. Ștefania Tudorache – Dominic Iliescu 3. Marius Calomfirescu 4. Ioana Drăgan 5. <u>Liana Pleș</u> 6. Claudiu Mărginean - Claudiu Molnar 7. Dragoș Nemescu 8. Bogdan Mureșan – Adrian Rațiu 9. Daniel Mureșan - Ioana Rotar 10. Tudor Iacovache 11. Cristi Andrei - Andreea Pândaru	8 ⁵⁰ -9 ¹⁰	<i>Iuliana Ceașu</i> - 3 cazuri clinice de hiperglicemie în sarcina - efecte fetale și markeri ecografici	<i>Andrei Malutan, Doru Diculescu, Razvan Ciorte, Radu Mocan-Hognogi, Cristian Iuhas, Carmen Elena Bucuri, Marina Dudea, Dan Mihu</i> - Ultrasonographic evaluation of abnormal uterine bleeding
		9 ¹⁰ -9 ³⁰	<i>Iuliana Ceașu</i> - Sindromul de nisa postcezariana in obstetrica moderna - criterii de diagnostic unitare si impact	<i>Călin Popoiu</i> - Consilierea prenatală a familiilor cu feți cu patologie chirurgicală malformativă
		9 ³⁰ -9 ⁵⁰	<i>Mihaela Steriu, Adrian Ioan Toma</i> - Corelații biometrice dintre ventriculomegalia fetală și neonatală	<i>Laura Suci</i> - Association between small for gestational age and congenital heart disease: case series
		9 ⁵⁰ -10 ¹⁰	<i>Alexandru Filipescu</i> - Chirurgia ginecologică - rolul ecografiei pre și postoperator	<i>Laura Suci</i> - Tricuspid insufficiency of the newborns with perinatal risk factors
10 ¹⁰ -10 ⁴⁰	Simpozion satelit Merck <i>Radu Vlădăreanu</i> - Atitudinea centrată pe pacient în Tehnicile de Reproducere Asistată și familia de penuri Merck <i>Corina Manolea</i> - De la ghidurile de conduită în tratamentul infertilității din România prin reproducere asistată la rezultate <i>Andreas Vythoulkas</i> - De la experiența internațională la experiența românească în tratamentul femeilor cu prognostic scăzut			
10 ⁴⁰ -11 ⁰⁰	Lecture supported by Thermo Fisher Scientific <i>Mihaela Steriu</i> - Changing World of Medicine			
11 ⁰⁰ -11 ²⁰	Simpozion satelit Theramex <i>Elvira Brătilă</i> – Eficacitate și siguranță în tratamentul infertilității			
11 ²⁰ -11 ³⁰	Pauză între sesiuni		Pauză între sesiuni	Pauză între sesiuni
11 ³⁰ -13 ⁴⁰	Sesiunea de cazuri clinice II Coordonatori: Ștefania Tufdorache, Marius Vicea Calomfirescu	11 ³⁰ -11 ⁴⁰	<i>Vlăduț Sasaran, Lucian Pușcașiu, Sabin Turdean</i> - Utilitatea sonoelastografiei in diagnosticul adenomiozei	<i>Tudor Ioan Lazăr, Ana-Maria Adam, Iulian Munteanu, Roxana Matasariu, Elena Mihălceanu</i> - Neuroblastom fetal complicat cu anasarca fetala: prezentare de caz

11 ⁴⁰ -11 ⁵⁰
--

			Toxoplasmoza congenitala monofetala într-o sarcină gemelară bicorială, biamniotică
16 ⁰⁰ -16 ⁴⁰	<i>Ciprian Laurențiu Pătru, Dominic Iliescu Ștefania Tudorache, Răzvan Răzvan Grigoraș, Obidiu Costinel Sîrbu, Marius Cristian Marinaș, Cernea Nicolae</i> - Automatizarea ecocardiografiei fetale	<i>Corina Grigoriu</i> - Există o reflectare ultrasonografică a sindromului răspunsului inflamator fetal?	<i>Diana Lodromănean, Radu Chicea, Nicoleta Popa</i> - Patologie de anexe fetale – prezentare de caz
16 ²⁰ -16 ⁴⁰	<i>Elena Mihălceanu, Tudor Ioan Lazăr, Bogdan Ștefanescu, Ana-Maria Adam</i> - Teratom sacrococcigian: diagnostic și conduită	<i>Corina Grigoriu</i> - Noțiuni actuale de imagistică senologică pentru practicianul ginecolog – focus ecografia mamară	<i>Costin Vlad Anastasiu, Vasilachi Natalia, Moga Marius Alexandru, Apostu Petrina, Dimienescu Oana Gabriela</i> – Rolul velocimetriei Doppler pe artera uterină în săptămânile 22-24 de sarcină pentru predicția preeclampsiei
16 ⁴⁰ -17 ⁰⁰	<i>Dragoș Popescu</i> - Sindromul Pierre Robin în cazuistica clinicii de obstetrică-ginecologie Sibiu	<i>Alexandru Comănescu, Preda A, Iliescu D, Barbu M, Comănescu C</i> - Evaluarea ecografică de 11-13 +6 săptămâni în era NIPT	<i>Dragoș Albu, Alice Albu</i> - Asocierea malformațiilor cardiace congenitale cu fertilizarea in vitro
17 ⁰⁰ -17 ²⁰	<i>Alin Murariu</i> - Managementul anemiei fetale severe	<i>Alexandru Comănescu, Tănase F, Pană R, Sîrbu O, Comănescu</i> - Aportul ecografiei 3D/4D în examinarea ecografică fetală de rutină	<i>Daniel Mureșan</i> - Rolurile ecografiei în IUGR
17 ²⁰ -17 ⁴⁰	<i>Valentin Varlas, Georgiana Bostan</i> - Limitele screeningului ecografic la gravidele obeze	<i>Ciprian Ilea, Irina Stoian, Demetra Socolov</i> - Un caz atipic de fibrom ovarian: o provocare a diagnosticului imagistic	<i>Daniel Mureșan</i> - Translucența nuchală – și alte semnificații în plus față de Sindromul Down

SÂMBĂȚĂ 03/10/2020

03/10/2020, Curs ISUOG Fetal Anomalies An ISUOG Basic Training Course Chairs: Claudiu Mărginean and Titia Cohen-Overbeek		
Time	Lectures	Speakers
09:00-09:15	Welcome ISUOG BT Course	Titia Cohen Overbeek Trish Chudleigh Radu Vlădăreanu - RSUOG President
09:15-09:30	Pre-course assessment	
09:30-10:00	The 20 + 2 planes approach to the routine mid trimester scan	Trish Chudleigh
10:00-10:30	Evaluating fetal anatomy from longitudinal sections	Titia Cohen-Overbeek
10:30-10:35	Q&A session	
10:35-10:40	Break	
10:40-11:10	Assessing the normal and abnormal pregnancy between 10 and 14 weeks in singleton and twins	Dominic Iliescu
11:30-12:00	Distinguishing between normal and abnormal appearances of the skull and brain	Liana Pleș
12:00-12:30	Distinguishing between normal and abnormal appearances of the urinary tract	Radu Vlădăreanu
12:30-12:35	Q&A session	
12:35-13:00	Break	
13:00-13:40	Obtaining and interpreting heart views	Claudiu Mărginean
13:40-14:05	Making a decision, normal or not	Titia Cohen-Overbeek
14:05-14:10	Q&A session	
14:10-14:30	Post-course assessment	

Comisia evaluare postere:

Prof. Dr. Liana Pleș

Conf. Dr. Costin Berceanu

ȘL. Claudiu Molnar

Nr. EPOSTER SRUOG 2020	
1	EVALUAREA ECOGRAFICĂ A ANOMALIILOR VASCULARE FETALE - Valentin Varlas, Roxana Borș, Maria Mihailov, Maria Bari, Georgiana Bostan
2	CHIST OVARIAN FETAL - CAZ CLINIC - Carmen Cheleş
3	DISCREPANTE DE DIAGNOSTIC PRE- SI POSTNATAL IN COARCTATIA DE AORTA – CAZ CLINIC - Carmen Cheleş
4	SARCOM UTERIN GIGANT - Costin Niculescu, Silvia Izvoranu, Vlad Tica
5	CHIST OVARIAN VOLUMINOS ÎN MENOPAUZĂ - Silvia Izvoranu, Costin Niculescu, Vlad Tica
6	MODIFICĂRI COLPOSCOPICE ȘI MICROSCOPICE ALE COLULUI LEZIONAL ASOCIAT HPV HIGH RISK - Anca-Maria Istrate-Ofițeru, Costin Berceanu, Sabina Berceanu, Nicoleta Loredana Voicu, Larisa Iovan, Gabriela-Camelia Roșu, Maria-Mădălina Drăguț
7	ASPECTE MORFOLOGICE ALE TUMORILOR CHISTICE BENIGNE-BORDERLINE-MALIGNE OVARIENE - Anca-Maria Istrate-Ofițeru, Costin Berceanu, Sabina Berceanu, Nicoleta Loredana Voicu, Larisa Iovan, Gabriela-Camelia Roșu, Maria-Mădălina Drăguț, Mihaela Niculescu
8	AMBIGUITATEA SEXUALĂ FETALĂ - Dragoș Popescu, Radu Chicea, Ioana Gherman
9	VANISHING PELVIC TUMOR - Dragoș Popescu, Radu Chicea, Elena Gancea
10	IMPACTUL REDUCȚIEI FETALE SELECTIVE ÎN SARCINA GEMELARĂ LA 23 DE SĂPTĂMÂNI - PREZENTARE DE CAZ EVALUAREA ECOGRAFICA TRANSVAGINALA - Anca Burnei-Rusu, Reli Coțman, Octavian Rotaru, Radu Vlădăreanu
11	FIBROM AL COLULUI UTERIN - Mitrache Dănuța, Craina Marius, Moza Andreea, Marinceș Sebastian, Bernad Elena
12	ARTERA OMBILICALA UNICA CA MARKER DE RISC IN MORFOLOGIA DE TRIMESTRUL I . SERIE DE CAZURI RECENTE DIN SPITALUL CLINIC “DR. I. CANTACUZINO” - Dide Ruxandra, Angelescu Delia, Svasta Simona, Murariu Anca, Poalelungi Cristian, Dirlau Alina, Cretu Oana, Ceausu Iuliana
13	DIAGNOSTICUL ȘI PROGNOSTICUL ULTRASONOGRAFIC ÎN CAZUL VARICELOR EXTRABDOMINALE ALE VENEI OMBILICALE - PREZENTARE DE CAZ ȘI REVIEW AL LITERATURII - Bălan Andreea, Anastasiu Vlad Costin, Panait Diana, Dimienescu Oana Gabriela, Podașcă Cezar
14	GEMENII CONJUNCȚI - DIAGNOSTICUL PRENATAL PRECOCE - Nicolae Gică, Nicoleta Gana, Corina Gică, Rdu Botezatu, Anca Maria Panaitescu, Gheorghe Peltecu, George Iancu, Anamaria Vayna
15	DIAGNOSTICUL ADENOMIOZEI UTERINE - Nicolae Gică, Livia Cosma, Corina Gică, Radu Botezatu, Anca Maria Panaitescu, Gheorghe Peltecu, George Iancu
16	SUPRAVEGHERE ECOGRAFICĂ ȘI RMN A UNUI CAZ DE HERNIE DIAFRAGMATICĂ - Alexandra Andreea Poienar, Ciprina Gheorghe Porumb, Alina Camelia Milas, Razvan Lucius Baltoaica, Cosmin Caraiani, Doru Diclescu, Mihaela Oancea, Răzvan Ciorte, Dan Mihai
17	TERATOM FETAL FRONTO-NAZAL: DIAGNOSTIC ȘI EVOLUȚIE POSTPARTUM. CASE REPORT - Mihaela Daniela Oancea, Cristina Mirabela Szapora, Andreea Alexandra Poienar, Renata Nicula, Renato Cezarin Todea, Doru Diclescu, Răzvan Ciorte, Ligia Blaga, Dan Mihai
18	FISTULA ESOTRAHEALA CONGENITALA: PREZENTARE DE CAZ - Ileana Maria Conea, Cristina Răduță
19	CHIST DE CORDON OMBILICAL – PREZENTARE DE CAZ - Cristian Țăroi, Paula Niță, Radu Chicea
20	CAZ RAR DE ANOMALIE DE DIFERENȚIERE SEXUALĂ - Cristian Țăroi, Paula Niță, Radu Chicea
21	DACRIOCISTOCHELUL – DIAGNOSTIC PRENATAL - Cristian Țăroi, Paula Niță, Radu Chicea
22	CONCORDANȚA ANOMALIILOR DOPLER DIN RCIU CU LEZIUNILE HISTOPATOLOGICE ALE PLACENTEI - Vrabie Sidonia Catalina, Dijmarescu Lorena, Manolea Maria Magdalena, Sandulescu Sidonia Maria, Camen Ioana, Voinea Bogdan, Sorop Florea Maria, Novac Liliana
23	CONSILIERE DIFICILĂ ÎN MEDICINA MATERNO-FETALĂ-ACONDROPLAZIE - Oana Eliza Cretu, Marius Calomfirescu, Alina-Alexandra Dirlau, Ruxandra Dide, Angelescu Delia, Cristian Poalelungi, Iuliana Ceausu
24	NIVELUL LICHIDULUI AMNIOTIC ȘI CORELAȚIA SA CU PROGNOSTICUL PERINATAL - Manolea Maria Magdalena, Dijmărescu Lorena, Săndulescu Sidonia, Vrabie Sidonia, Șorop Florea Maria, Camen Ioana
25	CORELAȚII ÎNTRE DIAGNOSTICUL ECOGRAFIC PRENATAL DE PRIM TRIMESTRU ȘI REZULTATELE OBTINUTE ÎN CADRUL AUTOPSIE FETALĂ. IMPORTANȚA ÎN CONSILIEREA CUPLULUI – Șorop-Florea Maria, Drăgușin Cristina Roxana, Dinu Marina, Vrabie Sidonia, Camen Ioana, Manolea Magdalena, Dijmarescu Lorena, Sandulescu Sidonia, Novac Marius, Șorop Virgiliu Bogdan, Iliescu Dominic Gabriel, Novac Liliana, Cernea Nicolae, Tudorache Ștefania

26	CARCINOSARCOMUL UTERIN- PREZENTARE DE CAZ. REVIEW AL LITERATURII. - Drăgușin Roxana-Cristina, Dinu Marina, Șorop-Florea Maria, Docea Andreea, Tudorache Ștefania
27	DIAGNOSTICUL ULTRASONOGRAFIC AL UNEI SARCINI ECTOPICE CERVICALE - PREZENTARE DE CAZ ȘI REVIEW AL LITERATURII- Cârstea Evelyn, Guțu Daniela, Arvățescu Cristian Andrei, Bălan Andreea, Aldea Florina, Vasilachi Natalia
28	DIAGNOSTICUL PRENATAL ȘI INCIDENȚA DEXTROCARDIEI FETAL - Arvățescu Cristian Andrei, Aprodu Ileana Mihaela, Gologan Radu, Ștefan Marius, Boleac Haralambie
29	FORMATIUNI CHISTICE INTRAABDOMINALE FETALE: DIAGNOSTIC ANTENATAL SI FOLLOW-UP – CATEVA CAZURI DIN EXPERIENTA CLINICII DE OBSTETRICĂ-GINECOLOGIE A SPITALULUI CLINIC “DR. IOAN CANTACUZINO” - Alina-Alexandra Dirlau, Natalia Richiteanu, Oana Dorobantu, Roxana Udriste, Ruxandra Dide, Delia Angelescu, Oana Eliza Cretu, Alexandru Ciulc, Cristian Poalelungi, Iuliana Ceausu
30	RMN VERSUS ECOGRAFIE ÎN DEPISTAREA ENDOMETRIOZEI - Enache Diana, Martinescu Adrian, Vasilachi Natalia, Firu Denisa Cristina, Casap Stela
31	DIAGNOSTICUL ULTRASONOGRAFIC ȘI PROGNOSTICUL ÎN CAZUL URETERO-HIDRONEFROZEI ÎN SARCINILE GEMELARE - PREZENTARE DE CAZ - Oana Gabriela Dimienescu, Preda Mircea, Dediu Carmen, Moga Marius Alexandru, Panait Diana
32	DIAGNOSTICUL ULTRASONOGRAFIC AL PATOLOGIEI RENALE LA FĂT – UN CAZ RAR DE CHIST RENAL GIGANT - Andreea Bălan, Anastasiu Costin Vlad, Arvățescu Cristian Andrei, Martinescu Adrian, Rafailă Petre
33	DIAGNOSTICUL ULTRASONOGRAFIC ÎN SARCINA GEMELARĂ CU DECES IN UTERO AL PRIMULUI FĂT- PREZENTARE DE CAZ - Anca Sorana Dumitrache, Dvornic Patricia, Cârstea Evelyn, Banciu Andreea, Dimassi Mohamad
34	MALFORMAȚIA ARNOLD CHIARI II – Prezentare de caz - Cezar Podașcă, Bîgiu Nicușor Florin, Sultan Alexandru, Preda Gheorghe, Gliga Flavius
35	PATOLOGIA CORDONULUI OMBILICAL - Mihai Dumitrașcu, Fodoroiu Răzvan, Cojocaru Lorena, Nenciu Catalin George, Albu Simona, Vasiliu Cristina
36	STOMAC FETAL MIC – ANALIZA ECOGRAFICĂ CALITATIVĂ SAU CANTITATIVĂ? - Clim Adelina, Ciorteza Răzvan, Diculescu Doru, Măluțan Andrei, Bucuri Carmen, Oancea Mihaela, Rada Maria, Dudea Marina, Miha Dan
37	MARKERI ECOGRAFICI UTILIZAȚI ÎN PREDICȚIA NAȘTERII PREMATURE - Camen Ioana, Dijmărescu Lorena, Manolea Maria, Vrabie Sidonia, Săndulescu Sidonia, Șorop-Florea Maria, Gogăneanu Alexandru, Novac Liliana
38	TEHNICI DE ULTRASONOGRAFIE ȘI IMAGISTICĂ PRIN REZONANȚĂ MAGNETICĂ ÎN CANCERUL MAMAR - Bogdan Toma, Grigore Mihaela, Himiniuc Loredana, Tirnovanu Mihaela
39	PREDICTION OF FETAL HYPOXIA BY DOPPLER - Dimitrie Nanu, Ali Al Delbani
40	ULTRASONOGRAFIA UTERO-OVARIANA SI VALORI FSH-LH SUPRESATE: PREZENTARE DE CAZ -Simona Elena Albu, Mara Carsote, Mihai Cristian Dumitrascu, Ana Valea, Florica Sandru, Cristina Vasiliu
41	MODELE DE LEZIUNE CEREBRALĂ DECELABILE ULTRASONOGRAFIC ÎN ENCEFALOPATIA NEONATALĂ - Ligia Daniela Blaga, Mihaela Oancea, Marta Mureșan, Melinda Matyas, Monica Hășmășanu, Dan Miha, Gabriela Zaharie
42	RUPTURA ENDOMETRIOMULUI OVARIAN ÎN TIMPUL SARCINII – O COMPLICAȚIE RARĂ? PREZENTARE DE CAZ ȘI REVIEW AL LITERATURII - Ana-Maria Dull, Vădănuță Adina, Lihaciu Ana-Maria, Mihalache Maria, Aldea Florina
43	FIBROM UTERIN GIGANT - Steriu Liliana, Izvoranu Silvia, Nour Corina, Penciu Roxana
44	DIAGNOSTICUL PRENATAL PRECOCE AL MALFORMAȚIILOR FACIALE FETALE ÎN PRIMUL TRIMESTRU DE SARCINĂ ȘI EVALUAREA COMPORTAMENTULUI NEUROLOGIC FETAL - Himiniuc Loredana, Toma Bogdan, Grigore Anamaria, Grigore Mihaela
45	ROLUL RAPORTULUI CEREBRO-PLACENTAR IN EVALUAREA EVOLUTIEI PERINATALE A FETILOR CU RESTRICTIE DE CREȘTERE INTRAUTERINA TARDIVA - Tomescu Cezar, Badiu Diana, Cojocaru Ioana, Serbanescu Lucian
46	ULTRASONOGRAPHYC CONSIDERATIONS OVER 200 CASES OF UTERINE FIBROIDS ASSOCIATED WITH PREGNANCY - Serbanescu Lucian, Tomescu Cezar, Badiu Diana
47	EVALUAREA ECOGRAFICA POSTINTERVENTIE CHIRURGICALA PENTRU INCONTINENTA URINARA DE EFORT – PREZENTARE DE CAZ - Constantin-Viorel Cristurean, Corina Nour, Roxana Penciu
48	SARCINA ANGULARĂ- CAZ CLINIC - Cauș Cătălin, Cauș Natalia
49	CALCIFICĂRI ABDOMINALE FETALE IZOLATE: DIAGNOSTIC PRENATAL ȘI EVOLUȚIE POSTNATALĂ - Tălbîmbă Gabriela-Adriana, Rosin Oana, Tanasa Ingrid, Nemescu Dragoș
50	RESTRICTIA DE CREȘTERE INTRAUTERINA SEVERA ASOCIATA TRIPLOIDIEI- PREZENTARE DE CAZ SI REVIZIE A LITERATURII - DUMITRASCU Mihai Cristian, GORGOI Ioana Corina, SERBAN Adela, CIRSTOIU Monica Mihaela, ALBU Andreea Ruxandra
51	MIELOMENINGOCELUL - PREZENTARE CAZ CLINIC - Alina Georgiana Agache, Ana Maria Adam, Karina Iacob, Elena Mihălceanu
52	ISTMOCELUL DE LA DIAGNOSTIC LA MANAGEMENT - UN REVIEW AL LITERATURII - Tina Bobei, Ioana Gabriela Calo, Camelia Constantinescu
53	DIAGNOSTICUL PRECOCE AL SINDROMULUI HIPOPLAZIEI INIMII STÂNGI - Romina-Marina Sima, Liana Pleș, Anca Daniela Stănescu, Flavia Braicu, Alexandra Maria Ungureanu, Poenaru Mircea Octavian
54	ROLUL ECOGRAFIEI ÎN EVALUAREA PREOPERATORIE A SECEHELELOR BOLII INFLAMATORII PELVIENE - Romina-Marina Sima, Anca-Daniela Stănescu, Georgiana Răducanu, Liana Pleș

ENDOMETRIOZĂ?
DURERE PELVINĂ
CRONICĂ ASOCIATĂ
ENDOMETRIOZEI?

VIAȚA POATE FI
DIN NOU PLINĂ
DE CULOARE



Acest material promoțional este destinat profesioniștilor din domeniul sănătății.

Acest medicament se eliberează pe bază de prescripție medicală. Pentru detalii suplimentare, consultați Rezumatul Caracteristicilor Produsului scanând codul QR alăturat.

Pentru mesaje de siguranță și informații medicale: e-mail: pharmacovigilance@gedeon-richter.ro sau tel/fax: +40-265-257.011

540306 Târgu Mureș, Str. Cuza-Vodă, nr. 99-105, Tel: +40-265-268.297 Fax: +40-265-226.832; E-mail: marketing@gedeon-richter.ro

KEDP/DADQID

  GEDEON RICHTER


2mg dienogest



sFlt-1
PlGF
PAPP-A

Complete pre-eclampsia portfolio

Reliable first trimester screening and improved diagnosis
and short-term prognosis >20 weeks of gestation



B·R·A·H·M·S biomarker PAPP-A, PlGF and sFlt-1

Outstanding precision and long-term stability



B·R·A·H·M·S Fast Screen pre I plus

CE marked software for risk assessments



B·R·A·H·M·S KRYPTOR systems

Fast, precise and easy biomarker measurements

**Your ACCESS to an
interactive e-detail**

Get more information on
pre-eclampsia management
throughout pregnancy



prenatal.world-of-biomarkers.com

Pin code: **ratio01**



Products are CE marked but not 510(k)-cleared and not available for sale in the U.S. Availability of products in each country depends on local regulatory marketing authorization status.

© 2019 Thermo Fisher Scientific Inc. All rights reserved. All trademarks are the property of Thermo Fisher Scientific and its subsidiaries unless otherwise specified. KRYPTOR is a trademark of CIS bio international, licensed for use by B·R·A·H·M·S, a part of Thermo Fisher Scientific.

ThermoFisher
SCIENTIFIC



ZOELY 2,5 mg/1,5 mg comprimate filmate – INFORMAȚII ABREVIATE DE PRESCRIPTIE

DENUMIREA COMERCIALĂ A MEDICAMENTULUI - Zoely 2,5 mg/1,5 mg comprimate filmate. **COMPOZIȚIA CALITATIVĂ ȘI CANTITATIVĂ** - Comprimate filmate active albe: Fiecare comprimat filmat conține acetat de nomegestrol 2,5 mg și estradiol (sub formă de hemihidrat) 1,5 mg. Comprimate filmate placebo galbene: Comprimatul nu conține substanțe active. **DATE CLINICE - Indicații terapeutice** - Contracepție orală. Decizia de a prescrie Zoely trebuie să ia în considerare factorii de risc actuali ai fiecărei femei, în special cei pentru tromboembolism venos (TEV) și nivelul de risc de apariție a TEV în cazul administrării Zoely comparativ cu cel al altor contraceptive hormonale combinate (CHC). Doze și mod de administrare - Se utilizează câte un comprimat pe zi timp de 28 zile consecutive. Fiecare blister începe cu 24 de comprimate active albe urmate de 4 comprimate placebo galbene. Următorul blister se începe

imediat după ce este terminat blisterul precedent, fără pauză în utilizarea zilnică a comprimatelor și indiferent de prezența sau absența sângerărilor de întrerupere. Sângerările de întrerupere încep, de regulă, în ziua 2-3 de la utilizarea ultimului comprimat alb și este posibil să nu se sfârșească înainte de începerea următorului blister. Grupe speciale de pacienți - Insuficiență renală - Deși nu sunt disponibile date privind utilizarea la pacienți cu insuficiență renală, este puțin probabil ca insuficiența renală să influențeze eliminarea nomegestrolului acetat și a estradiolului. Insuficiență hepatică - utilizarea Zoely la aceste femei nu este recomandată până când valorile funcției hepatice nu revin la normal. Mod de administrare - Administrare orală. Cum se administrează Zoely - Comprimatele trebuie luate în fiecare zi, în aproximativ același moment al zilei, indiferent de orarul meselor. Comprimatele trebuie luate cu o cantitate suficientă de lichid și în ordinea indicată pe blister. Sunt disponibile etichete autocolante cu cele 7 zile ale săptămânii. Femeia trebuie să aleagă eticheta corespunzătoare zilei în care începe să utilizeze comprimatele și să o lipească pe blister. Pentru informații detaliate despre cum se începe administrarea Zoely, vă rugăm consultați Rezumatul Caracteristicilor Produsului, disponibil la cerere. **Contraindicații** - Contraceptivele hormonale combinate (CHC) nu trebuie utilizate în următoarele condiții. Deoarece nu sunt încă disponibile date epidemiologice referitoare la CHC care conțin 17 β -estradiol, în cazul utilizării Zoely sunt considerate valabile contraindicațiile pentru CHC care conțin etinilestradiol. Dacă oricare dintre afecțiuni apare pentru prima dată în timpul utilizării Zoely, administrarea medicamentului trebuie întreruptă imediat: Prezența sau riscul de tromboembolism venos (TEV), Tromboembolism venos - TEV prezent (tratat cu anticoagulante) sau în antecedente (de exemplu tromboză venoasă profundă [TVP] sau embolie pulmonară [EP]), Predispoziție cunoscută ereditară sau dobândită, pentru tromboembolism venos, cum sunt rezistența la PCA (inclusiv Factor V Leiden), deficitul de antitrombină-III, deficitul de proteină C, deficitul de proteină S, Intervenție chirurgicală majoră cu imobilizare prelungită, Risc crescut de tromboembolism venos din cauza prezenței de factori de risc multipli, Prezența sau riscul de tromboembolism arterial (TEA), tromboembolismul arterial - tromboembolism arterial prezent, antecedente de tromboembolism arterial (de exemplu, infarct miocardic) sau afecțiune prodromală (de exemplu, angină pectorală), Boală cerebrovasculară - accident vascular cerebral prezent, antecedente de accident vascular cerebral sau afecțiune prodromală (de exemplu atac ischemic tranzitoriu, AIT), Predispoziție cunoscută ereditară sau dobândită pentru tromboembolism arterial cum sunt hiperhomocisteinemia și anticorpii antifosfolipidici (anticorpi anti-cardiolipină, anticoagulant lupic), Antecedente de migrenă cu simptome neurologice focale, Risc crescut de tromboembolism arterial din cauza prezenței de factori de risc multipli sau a prezenței unui factor de risc semnificativ cum ar fi: • diabetul zaharat cu simptome vasculare, hipertensiune arterială severă, dislipoproteinemie severă, Pancreatită sau antecedente de pancreatită dacă este asociată cu hipertrigliceridemie severă, Prezența sau antecedente de boală hepatică severă cât timp valorile funcției hepatice nu au revenit la normal, Prezența sau antecedente de tumori hepatice (benigne sau maligne), Afecțiuni maligne influențate de hormoni sexuali, suspicionate sau diagnosticate (de exemplu la nivelul organelor genitale sau sânilor), Prezența sau antecedente de meningioma. Sângerări vaginale nediagnosticate, Hipersensibilitate la substanțele active sau la oricare dintre excipienți. **Atenționări și precauții speciale pentru utilizare** - Atenționări - În cazul prezenței oricăreia dintre afecțiunile sau a oricăruia dintre factorii de risc menționați mai jos, trebuie discutat cu femeia respectivă dacă este adecvată administrarea Zoely. **Risc de tromboembolism venos (TEV)** - Medicamentele care conțin levonorgestrel, norgestimat sau noretisteron sunt asociate cu cel mai scăzut risc de TEV. Nu se cunoaște încă modul în care riscul utilizării Zoely se compară cu aceste medicamente cu risc scăzut. Simptome ale TEV (tromboză venoasă profundă și embolie pulmonară) - În eventualitatea apariției simptomelor, femeile trebuie sfătuite să solicite asistență medicală imediată și să informeze profesionistul din domeniul sănătății că iau un CHC. Simptomele trombozei venoase profunde (TVP) pot include: - umflare unilaterală a membrului inferior și/sau a labei piciorului sau de-a lungul unei vene a membrului inferior; - durere sau sensibilitate la nivelul membrului inferior, care este posibil să fie resimțită numai în ortostatism sau în timpul mersului; - senzație crescută de căldură la nivelul membrului inferior afectat; înroșirea sau decolorarea tegumentului de la nivelul membrului inferior. Simptomele de embolie pulmonară (EP) pot include: - debut brusc inexplicabil al senzației de lipsă de aer sau al unei respirații rapide; - tuse bruscă, care poate fi însoțită de hemoptizie; - durere toracică ascuțită, - vertij sau amețeală severe; - ritm cardiac rapid sau neregulat. **Riscul de tromboembolism arterial (TEA)** - Studiile epidemiologice au evidențiat asocierea utilizării CHC cu un risc crescut de tromboembolism arterial (infarct miocardic) sau de accident cerebrovascular (de exemplu atac ischemic tranzitoriu, accident vascular cerebral). Evenimentele tromboembolice arteriale pot fi letale. Simptome ale TEA - În eventualitatea apariției de simptome, femeile trebuie sfătuite să solicite asistență medicală imediată și să informeze profesionistul din domeniul sănătății că iau un CHC. Simptomele de accident cerebrovascular pot include: - amorteală sau slăbiciune bruscă la nivelul feței, brațului sau piciorului, mai ales pe o parte a corpului; - apariția bruscă de probleme la mers,



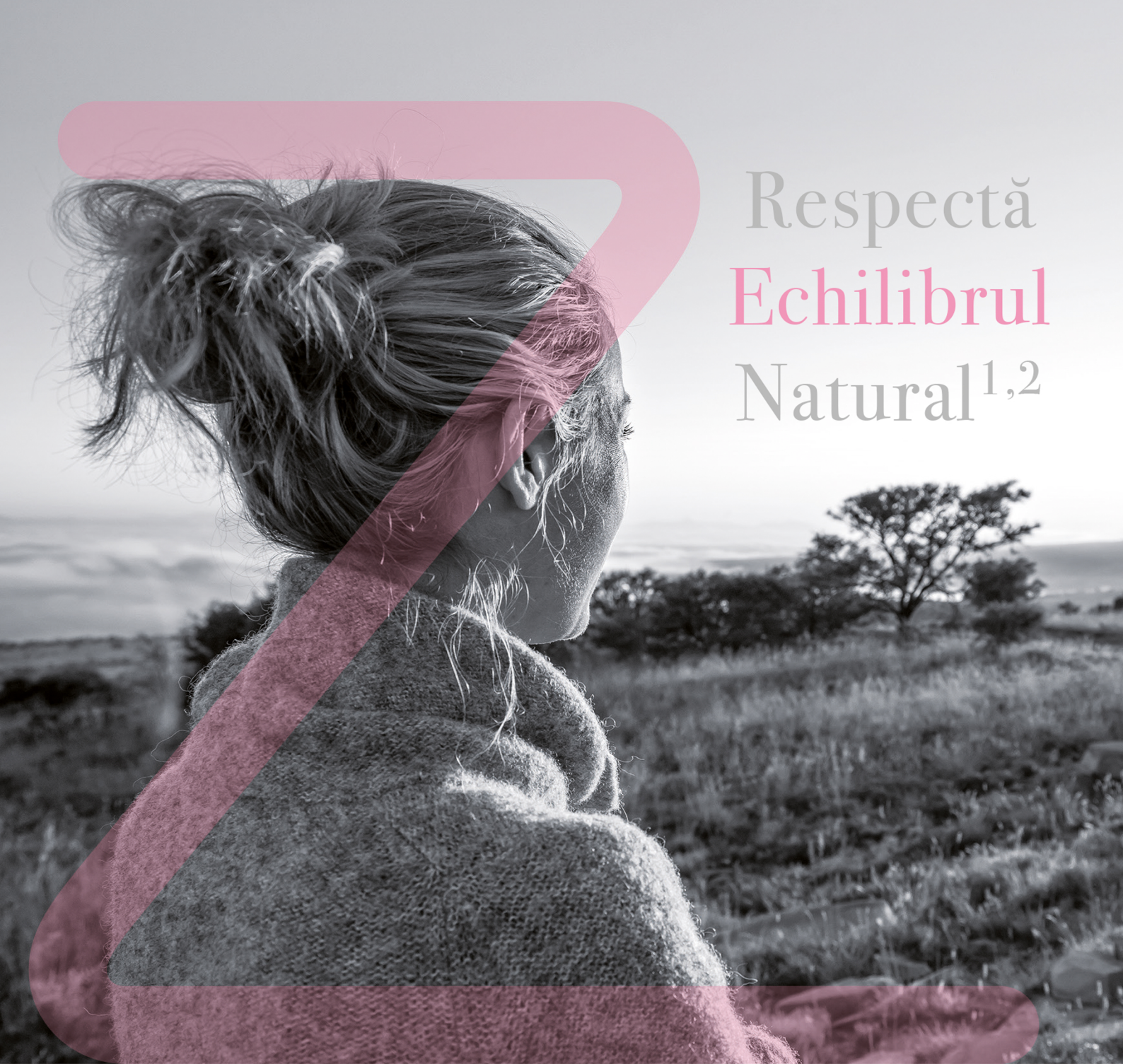

Respectă Echilibrul Natural^{1,2}



zoely®

*24/4 – 24 pilule active și 4 pilule placebo

Referințe:

1. Rezumatul caracteristicilor Zoely;
2. Chabbert-Buffet N et al. Gynecol Endocrinol 2013; 29 (10): 891-6;
3. Lete I et al. Eur J Contracept Reprod Health Care 2015; 20 (5): 329-43.

Acest material promoțional este destinat profesioniștilor din domeniul sănătății.

Acest produs se eliberează pe bază de prescripție tip P6I.

Pentru mai multe detalii, vă rugăm consultați rezumatul caracteristicilor produsului, pe care îl puteți găsi în interiorul revistei.

24H PROTECȚIE
CONTRACEPTIVĂ. ¹

REGIM MONOFAZIC,
*24/4. ¹

IMPACT METABOLIC
SCĂZUT. ³



Theramex
For Women, For Health

amețeală, pierderea echilibrului sau coordonării; - apariția bruscă a confuziei, problemelor de vorbire sau de înțelegere; - apariția bruscă a problemelor de vedere la unul sau ambii ochi; - cefalee bruscă, severă sau prelungită, fără cauză cunoscută; - pierderea cunoștinței sau leșin, cu sau fără convulsii. Simptomele temporare sugerează că evenimentul este un atac ischemic tranzitor (AIT). Simptomele de infarct miocardic (IM) pot include: - durere, disconfort, presiune, greutate, senzație de constricție sau de plenitudine la nivelul toracelui, brațului sau sub stern; - senzație de disconfort care radiază spre spate, maxilar, gât, braț, stomac; - senzație de suprasățietate, indigestie sau sufocare; - transpirație, greață, vărsături sau amețeală; - slăbiciune extremă, anxietate, sau dispnee; - ritm cardiac rapid sau neregulat. **Tumori** - În unele studii epidemiologice a fost raportat un risc crescut pentru dezvoltarea neoplasmului de col uterin la femeile care utilizează COC o perioadă îndelungată (> 5 ani), dar continuă să existe controverse în ceea ce privește măsura în care această observație este atribuită efectelor comportamentului sexual sau altor factori precum virusul papiloma uman (HPV). **Meningiom** - A fost raportată apariția meningiomului (unic și multiplu) în asociere cu utilizarea prelungită (mai mulți ani) a nomegestrol în monoterapie în doze de 3,75 sau 5 mg pe zi și peste. Dacă la o pacientă tratată cu Zoely este diagnosticat un meningiom, tratamentul trebuie oprit. **Hepatita C** - este necesară precauție în cazul administrării concomitente cu schema conținând asocierea medicamentoasă reprezentată de ombitasvir/paritaprevir/ritonavir cu sau fără dasabuvir. Lista completă a Atenționări și precauții speciale pentru utilizare se regăsește în rezumatul Caracteristicilor Produsului, disponibil la cerere. **Interacțiuni cu alte medicamente și alte forme de interacțiune** - Interacțiunile dintre contraceptive orale și alte medicamente inductoare enzimatic pot duce la metroragie și/sau la eșecul contracepției. Metabolizare hepatică: Pot apărea interacțiuni cu substanțele de inducere a enzimelor CYP450, ceea ce duce la scăderea concentrațiilor hormonilor sexuali și scăderea eficacității contraceptivelor orale combinate, inclusiv a Zoely. Aceste substanțe sunt reprezentate în mare parte de anticonvulsive (de exemplu carbamazepina, topiramatul, fenitoina, fenobarbitalul, primidona, oxcarbazepina, felbamatul), medicamente antiinfecțioase (de exemplu rifampicina, rifabutina, griseofulvina), sunătoare, bosentanul și inhibitorii de protează HIV sau a virusului hepatitic C (VHC) (de exemplu ritonavir, boceprevir, telaprevir) și inhibitorii revers transcriptazei non-nucleozidici (de exemplu efavirenz). După câteva zile de tratament poate apărea inducerea enzimatică. Inducerea enzimatică maximă se observă în general în interval de câteva săptămâni. După oprirea terapiei medicamentoase, inducerea enzimatică poate dura timp de aproximativ 28 zile. Administrarea concomitentă de inhibitori puternici (de exemplu ketoconazol, itraconazol, claritromicină) sau moderați (de exemplu fluconazol, diltiazem, eritromicină) ai CYP3A4 poate determina creșterea concentrațiilor serice de estrogeni sau progestogeni. Utilizarea concomitentă de rifampicină scade ASCO-∞ pentru acetat de nomegestrol cu 95% și crește ASCO-tlast a estradiolului cu 25%. Utilizarea concomitentă de ketoconazol (doză unică 200 mg) nu modifică metabolizarea estradiolului, în timp ce au fost observate creșteri ale concentrației plasmatice maxime (85%) și ASCO-∞ (115%) pentru acetat de nomegestrol, care nu au prezentat relevanță clinică. Rezultate similare sunt anticipate la femeile aflate la vârsta fertilă. Influența Zoely asupra altor medicamente - Contraceptivele care conțin etinilestradiol pot determina scăderea concentrațiilor de lamotrigină cu aproximativ 50%. Trebuie acordată atenție în special la introducerea unui contraceptiv combinat, chiar și cu estradiol, la o femeie cu stare bine echilibrată căreia i se administrează lamotrigină. **Fertilitatea, sarcina și alăptarea** - Zoely nu este indicat în timpul sarcinii. Alăptarea - utilizarea COC nu trebuie recomandată până la înțărirea completă a copilului și trebuie propuse metode contraceptive alternative femeilor care doresc să alăpteze. Fertilitatea - Zoely este indicat pentru prevenirea sarcinii. **Reacții adverse** - reacțiile adverse foarte frecvente: acne, sângerare de întrerupere anormală. Reacții adverse frecvente: scăderea libidoului, depresie/dispoziție depresivă, modificări ale dispoziției, cefalee, migrenă, greață, metroragie, menoragie, mastodinie, durere pelviană, greutate crescută. Lista completă a reacțiilor adverse se regăsește în rezumatul Caracteristicilor Produsului, disponibil la cerere. **Supradozaj** - S-au utilizat de către femei doze multiple de până la cinci ori doza zilnică de Zoely și doze unice de până la de 40 ori mai mari decât doza zilnică de acetat de nomegestrol singur, fără apariția de probleme legate de siguranță. Ținând cont de experiența generală cu contraceptivele orale combinate, simptomele care pot să apară sunt: greață, vărsături și, la fetele tinere, mici sângerări vaginale. Nu există antidoturi, iar tratamentul trebuie să fie simptomatic. **PROPRIETĂȚI FARMACEUTICE** - Perioada de valabilitate: 3 ani. **DEȚINĂTORUL AUTORIZAȚIEI DE PUNERE PE PIAȚĂ** - Theramex Ireland Limited 3rd Floor, Kilmore House, Park Lane, Spencer Dock, Dublin 1, D01 YE64, Irlanda. **NUMĂRUL(E) AUTORIZAȚIEI DE PUNERE PE PIAȚĂ EU/1/11/690/001 EU/1/11/690/002 EU/1/11/690/003 EU/1/11/690/004. DATA REVIZUIRII TEXTULUI** - iunie 2020. Acest produs se eliberează pe bază de prescripție tip P6I.

Acest material promoțional se adresează profesioniștilor din domeniul sănătății.

Cod material: ZOELY_RO_POSTER_002025



IWH Rouge SRL

Admax Center, Bulevardul Pipera nr. 1, Biroul Nr. 2, Etaj 3, Pipera-Tunari, Voluntari,

Cod Poștal 077190, România

Tel: + 4 031 631 09 90

E-mail: safety.romania@teva-romania.ro, medinfo.ro@theramex.com

Să ne revedem cu bine în 2021



AL 9-LEA CONGRES AL
SOCIETĂȚII ROMÂNE DE
ULTRASONOGRAFIE ÎN
OBSTETRICĂ ȘI GINECOLOGIE

SRUOG 2021, SIBIU
23-25 SEPTEMBRIE





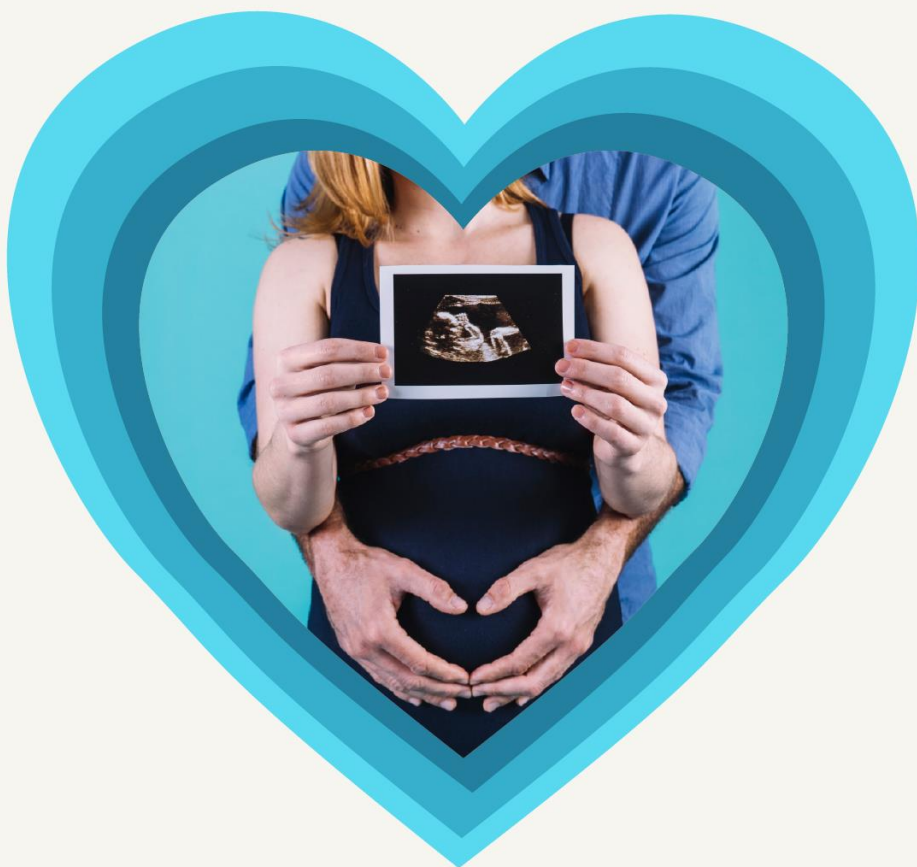

SRUOG2020.MEDICAL-CONGRESSES.RO