Bild 2a

17 Jahre, WPW, Leistungssport (Radsport), Z.n. Synkope beim Radfahren



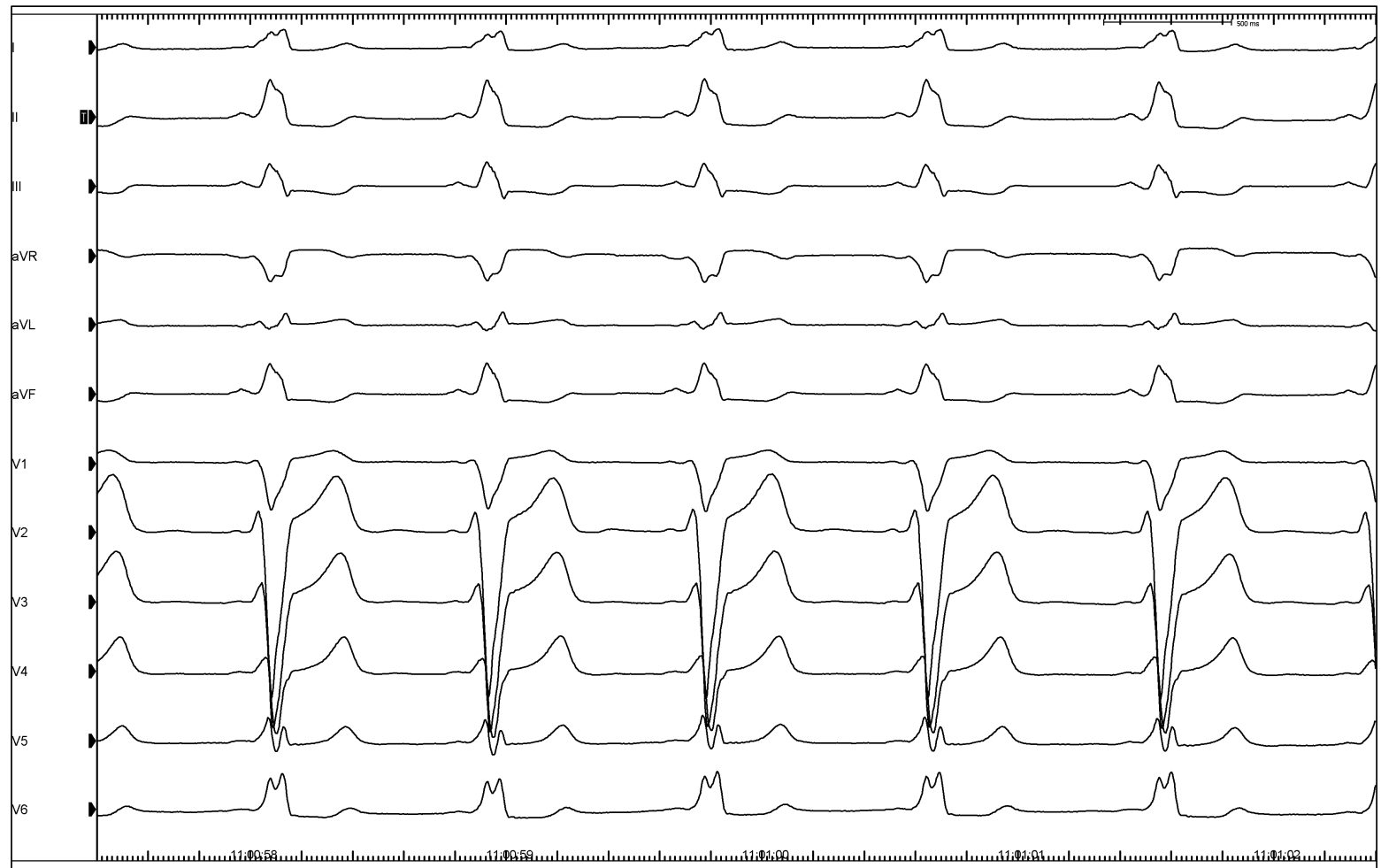

50mm/s; 10mm/mV





Bild 2b

Muskelbrücke = akzessorische Leitungsbahn über die RCA

Elektroanatomisches Mapping

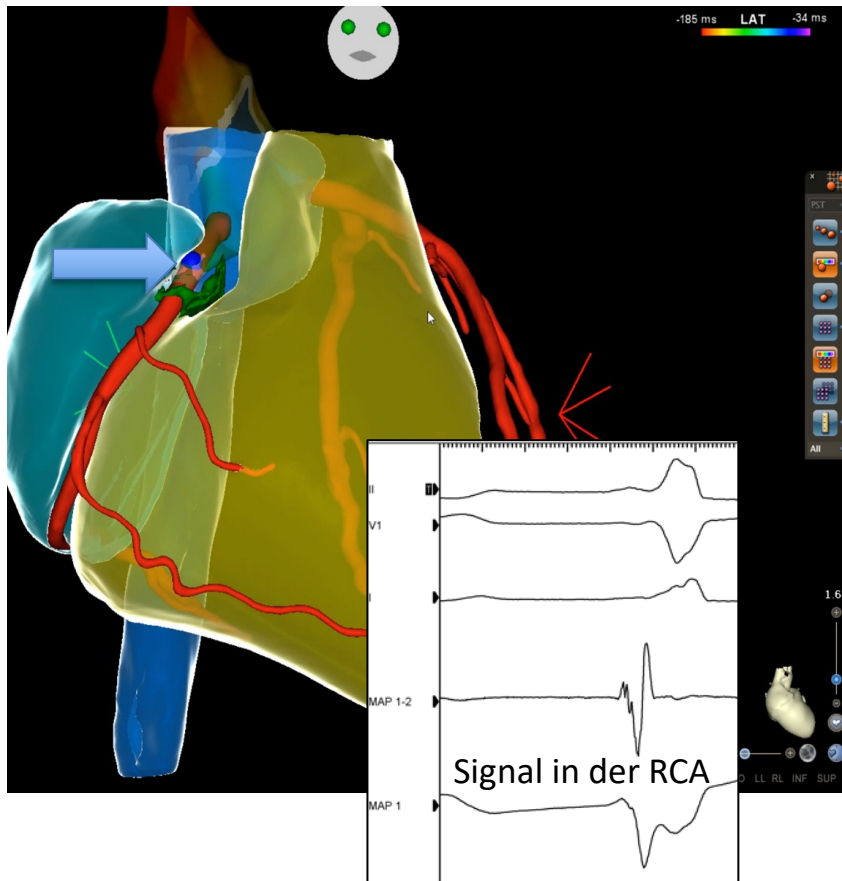

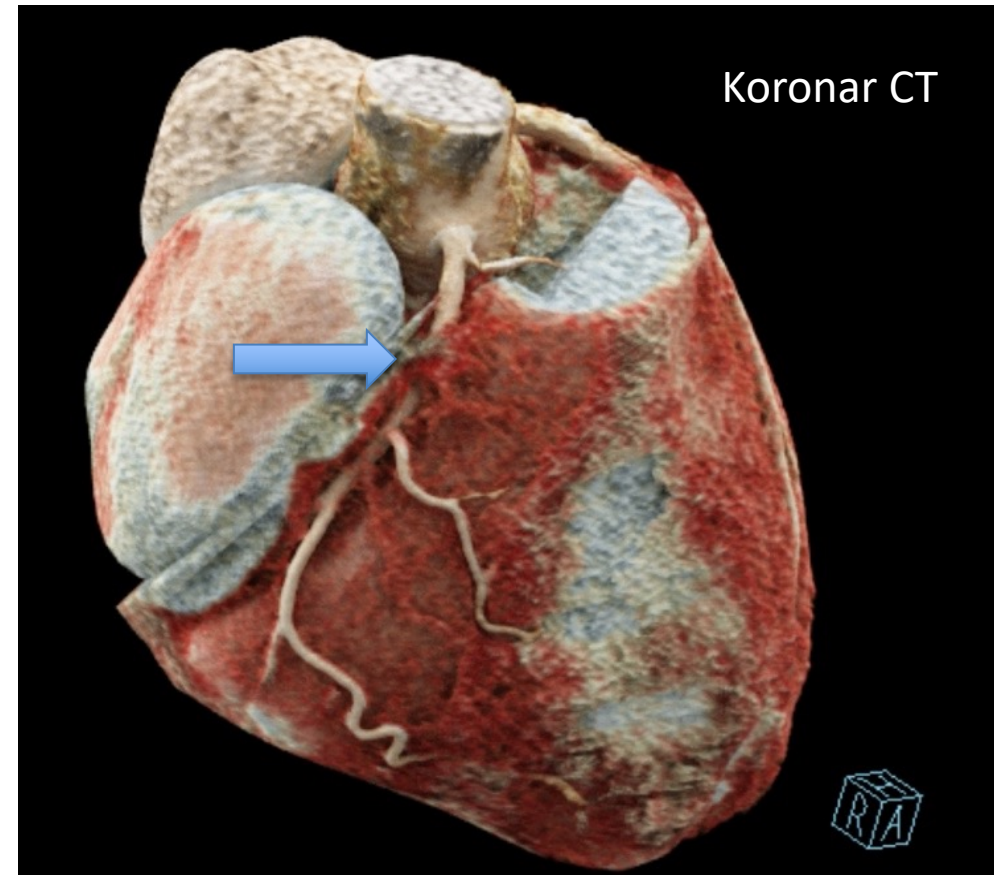

Bild 2c

Chirurgische Ablation der Bahn mit Elektrokauter

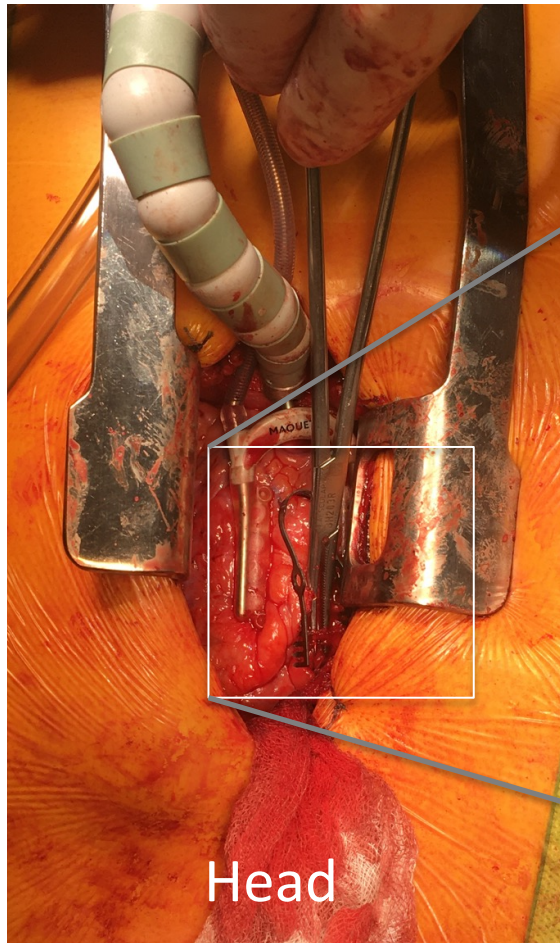

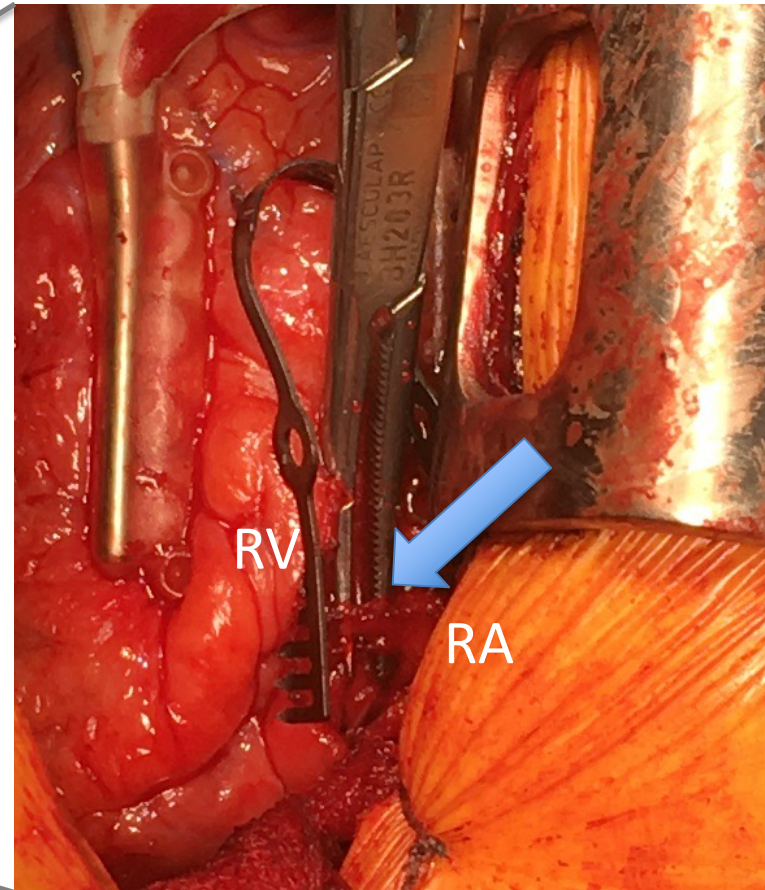

Bild 2d

Chirurgische Ablation der Bahn mit Elektrokauter



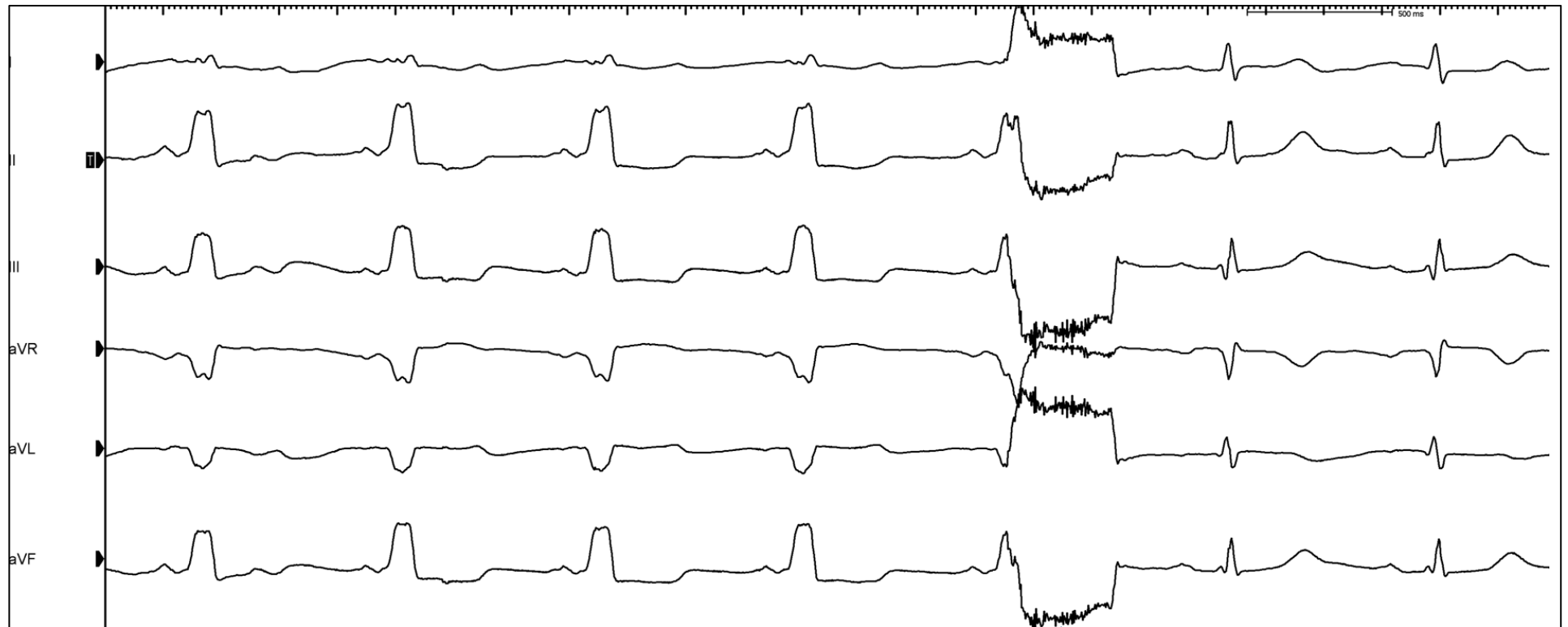

Elektrokauter

